Orjinal Görüntü
JCAM
Original Image

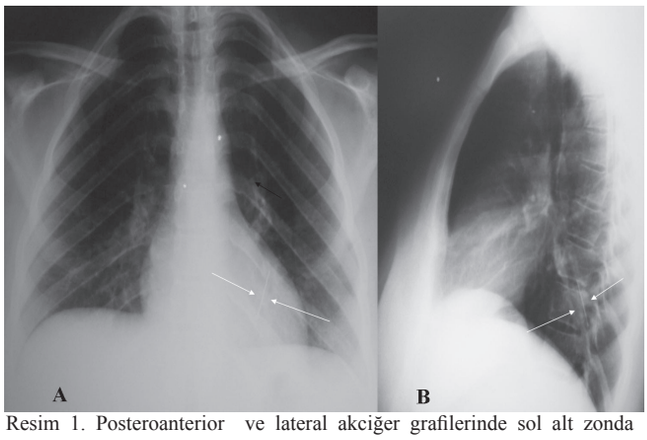
Bronchial Foreign Body Removal with Thoracotomy

Torakotomi ile Çıkarılabilen Bronşiyal Yabancı Cisim

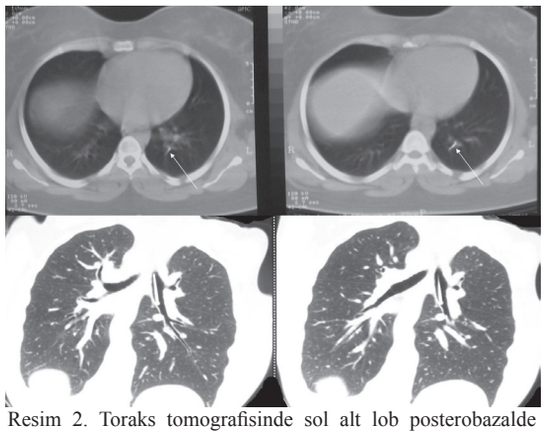
Yabancı Cisim İçin Torakotomi / Thoracotomy for Foreign Body

Mahmut Tokur[1], İsmail Coşkuner[2], Emin Silay[2]
[1]Göğüs Cerrahisi AD., Kahramanmaras Sütçü İmam Üniversitesi Tıp Fakültesi, Kahramanmaraş, Türkiye.
2Anesteziyoloji ve Reanimasyon AD., Kahramanmaras Sütçü İmam Üniversitesi Tıp Fakültesi, Kahramanmaraş, Türkiye.

Otuzsekiz yaşındaki kadın hastaya akciğer grafisindeki bulgulara göre yabancı cisim aspirasyonu tanısı ile rijid bronkoskopi yapıldı (Resim 1). Bronkoskopide sol alt lob posterobazal segmentte toplu iğne görüldü. İğnenin topuz kısmı bazalde sivri ucu proksimalde yerleşmiş ve sivri uç bronşa saplanmıştı. Forsepsle çıkarılmaya çalışıldığında iğne bronşa daha da saplandı ve kanama gelişti. Kanama kontrol altına alınıp işlem sonlandırıldı. Kontrol amaçlı toraks tomografisi çekildi, ek bir komplikasyon izlenmedi, yabancı cismin aynı lokalizasyonda olduğu görüldü (Resim 2). Bir gün sonra torakotomi ile yabancı cisim çıkarıldı (Resim 3).



Resim 1. Posteroanterior ve lateral akciğer grafilerinde sol alt zonda yabancı cisim görünümü (A, B) (ok)



Resim 2. Toraks tomografisinde sol alt lob posterobazalde yabancı cisim görünümü (ok)



Resim 3. İntaroperatif görüntü A) Yabancı cisim sol alt lobda palpe edilip iki parmak arasına alınarak sabitlendi, koter yardımıyla parankim açılarak yabancı cismin topuzuna ulaşıldı (ok) B) Penset yardımıyla yabancı cisim çıkarılıp parankim tamiri yapıldı (ok)

DOI: 10.4328/JCAM.665 Received: 01.04.2011 Accepted: 17.05.2011 Online Printed: 01/04/2012 J Clin Anal Med 2012;3(2):261
Corresponding Author: Mahmut Tokur, Göğüs Cerrahisi AD., Kahramanmaras Sütçü İmam Üniversitesi Tıp Fakültesi, Kahramanmaraş, Türkiye.
Phone: +90 344 2257575/138 Fax: ++90 344 2212371 E-mail: mahmuttokur@hotmail.com